

Was ist das?

Zuweisung einer bislang gesunden 38-jährigen Frau mit intermittierenden stechenden Schmerzen im Oberschenkel links. Keine weiteren gynäkologischen Symptome. Bildgebend (MRT) bestand der Verdacht auf ein Ovarialkarzinom rechts.

Es erfolgte eine operative Entfernung der Ovarien und der Tuben beidseits sowie die Entnahme von diversen Peritoneal Biopsien.

Makroskopisch war das rechte Ovar bis 4,5 cm gross, v.a. zystisch und fokal knotig und dort von fester bis derber Konsistenz. Auf Schnitt rötlich-braune Schnittfläche der Knoten. Die Tuben waren makroskopisch unauffällig.

In der histopathologischen Untersuchung des knotigen Anteils der Läsion im rechten Ovar (Abb. 1) und der Tuben, hier die Tube rechts (Abb. 2) zeigten sich folgende Befunde:

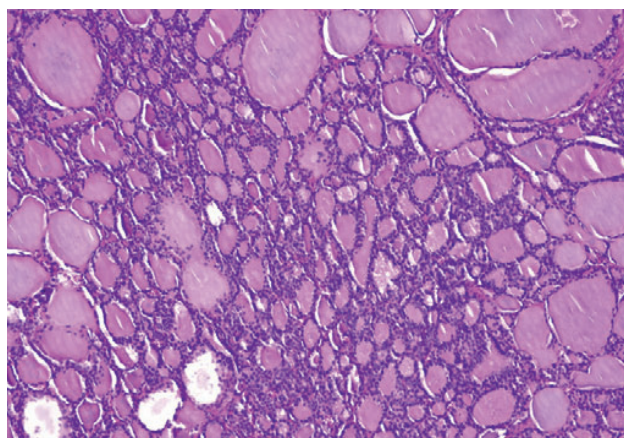

Abb. 1. Ovar rechts (HE-Färbung; Vergrößerung 100x)

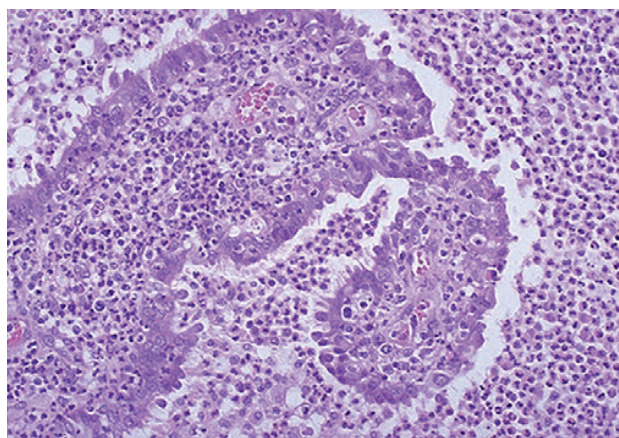

Abb. 2. Tube rechts (HE-Färbung; Vergrößerung 200x)