

Prof. Gad Singer
Kantonsspital Baden
Chefarzt der Pathologie

Was ist das?

Befund eines unklaren vulvären/glutealen Tumors bei einer 45-jährigen Frau. Klinisch DD Fibrom, Kondylom.

Anamnese bis auf eine Mastodynie-Episode und einem länger dauernden E. coli HWI bland.

Klinisch (*Abb. 1*) und in der Biopsie (*Abb. 2*, HE-Färbung; Vergrößerung 400x) zeigten sich folgende Befunde:



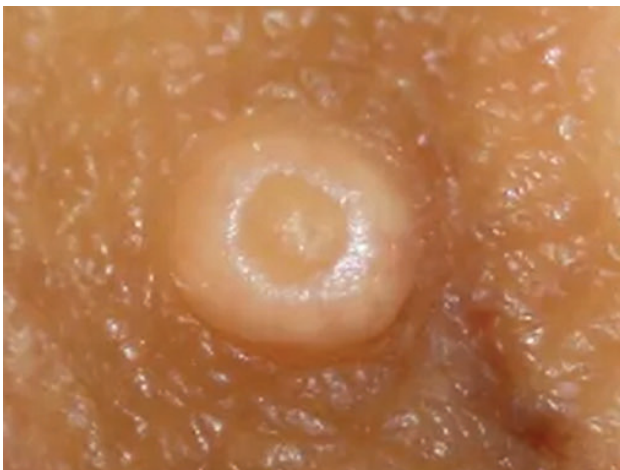

Abb. 1

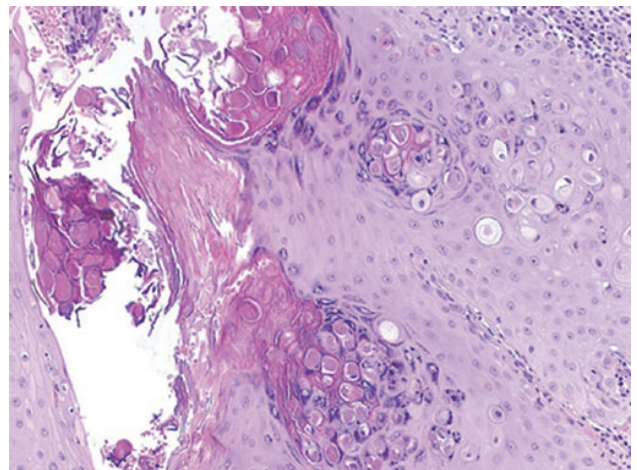

Abb. 2